

# Olgu Sunumu

**Dr. Orçun Soysal**

S.B.Ü Dışkapı Yıldırım Beyazıt

Eğitim ve Araştırma Hastanesi

**Olgu I: M.G. 54 y. ♂**

# Şikayet

- Diplopi
- Yürüme bozukluğu
- Depresif duygudurum bozukluğu

# Hikaye

- Ekim 2015'te SVO nedeni ile Nöroloji servisinde takip edilirken, etiyoolojiye yönelik tetkiklerinde VDRL+ saptanması nedeni ile tarafımıza danışıldı.

# Hikaye

- 6 ay içerisinde 7 kez SVO geçirme hikayesi olan hastanın, bu süreçte;
- Diplopi,
- Yürüme bozukluğu,
- Depresif duygudurum bozukluğu şikayetleri geliştiği öğrenildi.
- Şüpheli cinsel ilişki tariflemiyordu.

# Özgeçmiş

- Bekar
- Kronik hastalığı yok.
- Devamlı kullandığı ilacı yok.

# Vital bulgular

- TA: 130/70 mm/Hg
- Nabız: 90/dk.
- Ateş: 36.7°C
- SpO<sub>2</sub>: %96

# Fizik Muayene

- Genel durumu iyi, bilinç açık, oryante koopereydi.
- Meningeal irritasyon bulguları saptanmadı.
- Palpable lenf nodu saptanmadı.
- Vücutunda döküntü saptanmadı.
- Genital ülser saptanmadı.
- **Yürüme bozukluğu mevcut.**
- Alt extremitede güç kaybı yoktu.



# Laboratuvar

- WBC: 9.200 / $\mu$ L
- Cre: 1,02 mg/dL
- AST: 11 U/L
- ALT: 18 U/L
- CRP: 2 mg/L
- Sedimentasyon: 11 mm/sa

# Laboratuvar

- HbsAg: Negatif
- Anti HCV: Negatif
- Anti HIV: Negatif
- **Serum VDRL titreli : 1/8**
- **Serum FTA-ABS : +**

# Laboratuvar

- BOS Glukoz: 65 mg/dL (EKŞ: 95 mg/dL)

BOS Protein: 52 mg/dL

Hücre Sayımı: Lökosit 10 /mm<sup>3</sup>, Eritrosit görülmedi.

BOS kültür: Üreme olmadı.

**BOS VDRL: 1/16**

# Tedavi

- Nörosifiliz
  - 2 hafta 6x4.000.000 ünite IV kristalize penisilin

# Mayıs 2016 (6. ay)

- SVO sekeli olarak deęerlendirilen diplopi, yürüme bozukluęu Őikayeti devam etmekteydi.
- Yeni SVO ataęı olmadı.
- Yeni bir aktif Őikayeti yoktu.

# Mayıs 2016 (6. ay)

- **Serum VDRL: 1/8**
- BOS Glukoz: 63 mg/dL (EKŞ: 82 mg/dL)
- BOS Protein: 43 mg/dL
- Hücre Sayımı: Lökosit, eritrosit görülmedi.
- BOS kültür: Üreme olmadı.
- **BOS VDRL: 1/2**

# Ağustos 2016 (9. ay)

- Hasta, yeni başlayan üst ekstremitede güçsüzlük şikayeti ile polikliniğe başvurdu (4/5).
- Yürüme bozukluğu, diplopi şikayetleri devam etmekteydi.
- Yeni şüpheli cinsel temas tariflemiyordu.

# Ağustos 2016 (9. ay)

- WBC: 6000 / $\mu$ L
- Cre: 0,96 mg/dL
- AST:20 U/L
- ALT:21 U/L
- CRP: 6,47 mg/L
- Sedimentasyon: 8 mm/sa



# Ağustos 2016 (9. ay)

- **Serum VDRL: 1/16**
- BOS Glukoz: 63 mg/dL (EKŞ: 66 mg/dL),  
BOS Protein: 38 mg/dL  
Hücre Sayımı: Lökosit, eritrosit görülmedi.  
BOS kültür: Üreme olmadı.  
**BOS VDRL: 1/16**

# Ağustos 2016 (9. ay)

- BOS VDRL titresinde 8 katlık artış olması nedeni ile hasta hospitalize edildi.
- 3 hafta 6x4.000.000 ünite kristalize penisilin tedavisi verildi.
- Tedavi sonrası hastanın üst extremitelerde güçsüzlüğü geriledi.

## Şubat 2017 (15. ay)

- Hastanın yürüme bozukluğu, diplopi şikayetleri devam etmekteydi.
- Üst extremitate kas güçsüzlüğü gerilemişti.
- **Serum VDRL: 1/4**

**Olgu II: F.Ü. 42 y. ♀**

# Őikayet

- Dilinde plak/nodül tarzı lezyonlar
- Vücutunda döküntü

# Hikaye

- Dilindeki ve vücudundaki lezyonların yaklaşık bir aydır olduğu öğrenildi.
- Şüpheli cinsel ilişki tariflemiyor.

# Özgeçmiş

- Evli
- Kronik hastalığı yok.
- Devamlı kullandığı ilacı yok.

# Vital bulgular

- TA: 120/80 mm/Hg
- Nabız: 78 /dk
- Ateş: 36.0°C
- SpO<sub>2</sub>:%98

# Fizik Muayene

- Genel durum iyi, bilinç açık, oryante ve koopereydi.
- Meningeal irritasyon bulgusu saptanmadı.
- **Dil mukozasında plak ve nodül tarzı yaklaşık 1 cm çapında beyaz renkli lezyonları mevcuttu.**
- **Vücudunda yaygın (ayak tabanı-avuç içinde de olan) peteşiel döküntüleri mevcuttu.**



# Fizik Muayene



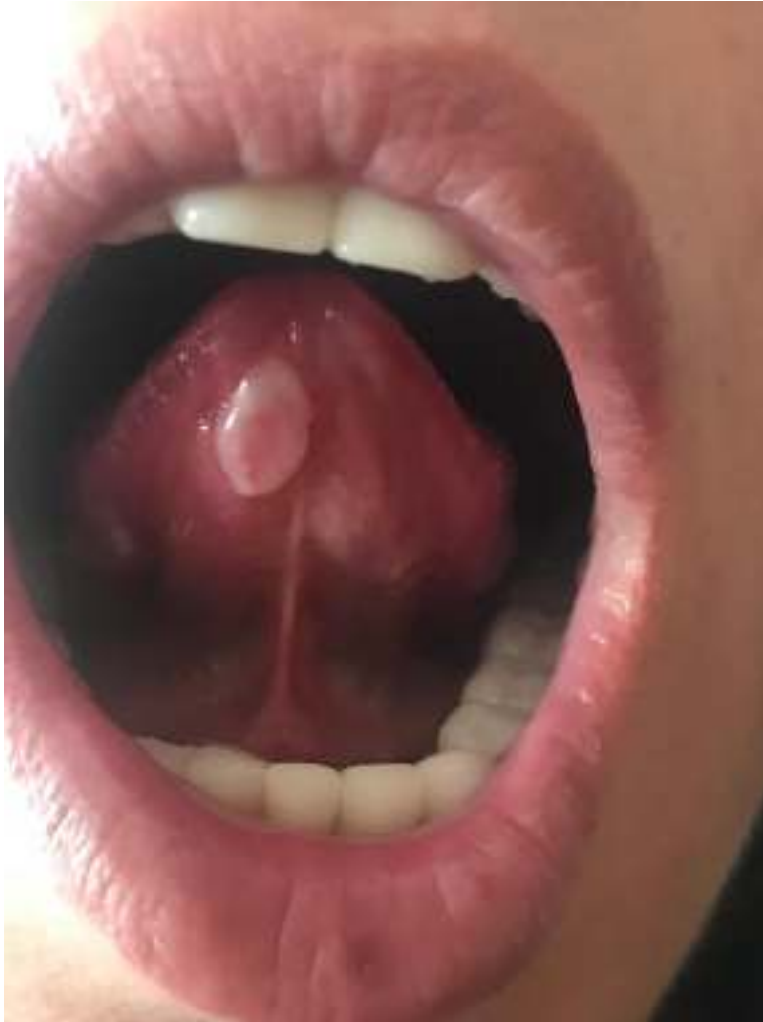

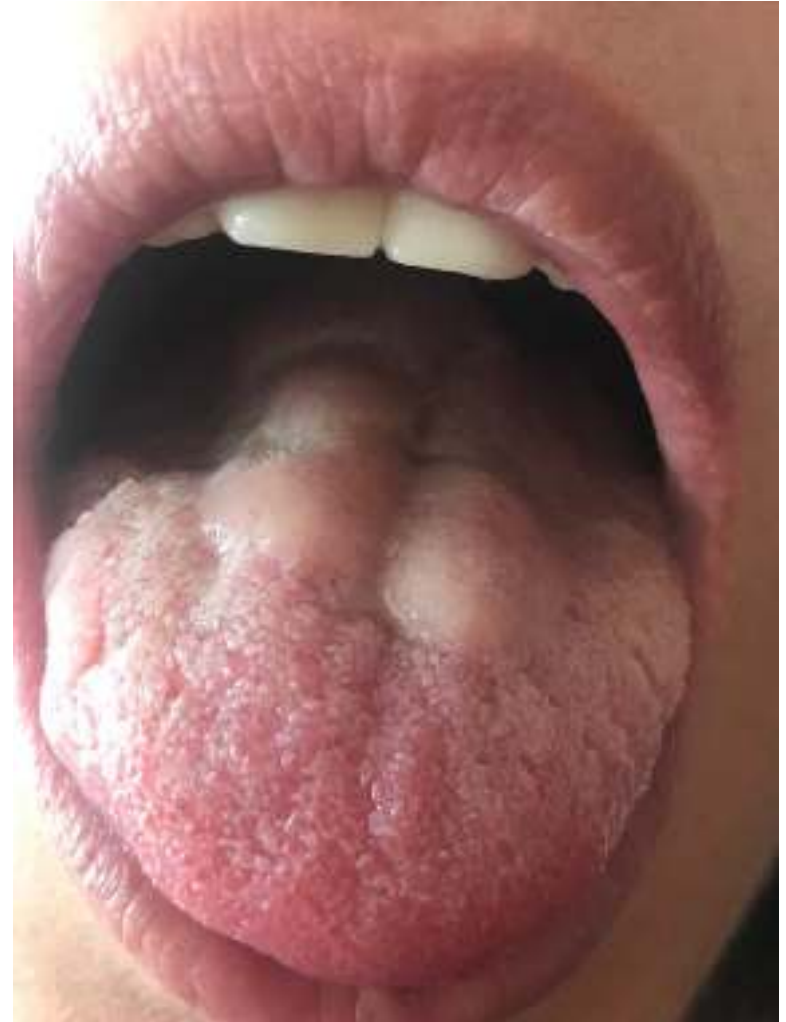

# Laboratuvar

- WBC: 9200 / $\mu$ L
- Cre: 0,85 mg/dL
- AST: 21 U/L
- ALT: 14U/L
- CRP: 16 mg/L
- Sedimentasyon: 12 mm/sa

# Laboratuvar

- HbsAg: Negatif
- Anti-HCV: Negatif
- Anti-HIV: Negatif
- **VDRL: 1/16+**
- **TPHA: +**

# Tedavi

- Sekonder Sifiliz;
  - Tek doz 1x2.4.000.000 Ü IM Benzatin Penisilin
  - Eşi: VDRL: 1/32+ TPHA: +  
Tek doz 1x2.4.000.000 Ü IM Benzatin Penisilin

# Kontrol

- 6 ay sonra hastanın poliklinik kontrolünde, lezyonların tamamen gerilediđi görüldü.
- Kendisinin ve eşinin VDRL titresini 1/2'e geriledi.



**Teşekkürler**